



BEHANDLING AF HUDLÆSIONER



Indholdsfortegnelse

Om VetFreeze	3
Behandling af hest	4
Behandling af hund	4
Behandling af katt	8
Udtalelser fra dyrlæger og ejere	10



Hvorfor vælge kryokirurgi med VetFreeze?

Denne folder præsenterer før- og efterbilleder af patienter, der har gennemgået kryokirurgi med VetFreeze. Kryokirurgi er en dokumenteret skånsom og effektiv metode til behandling af hudlæsioner hos dyr. Denne minimalt invasive tilgang muliggør hurtig heling og reducerer risikoen for bivirkninger.

Vore kliniske erfaringer viser, at kryokirurgi er en pålidelig løsning til almindelige tilstande som vorter, sarcoider og karcinomer, hvilket gør det til et værdifuldt redskab i din praksis.



BEHANDLING HEST



CASE

Art: Hest

Alder: 11 år

Race: Araber

Navn: Joana

Køn: Hoppe

Indikation: Sarcoid placeret ved venstre yver.

Sarcoid er den mest almindelige form for hudkræft hos heste.

Behandling under anæstesi:

- Fryse/tø-tider for 1. behandling: 5 x 15 sekunder
- Fryse/tø-tider for 2. behandling: 6 x 15 sekunder
- Fryse/tø-tider for 3. behandling: 5 x 15 sekunder
- Fryse/tø-tider for 4. behandling: 5 x 15 sekunder



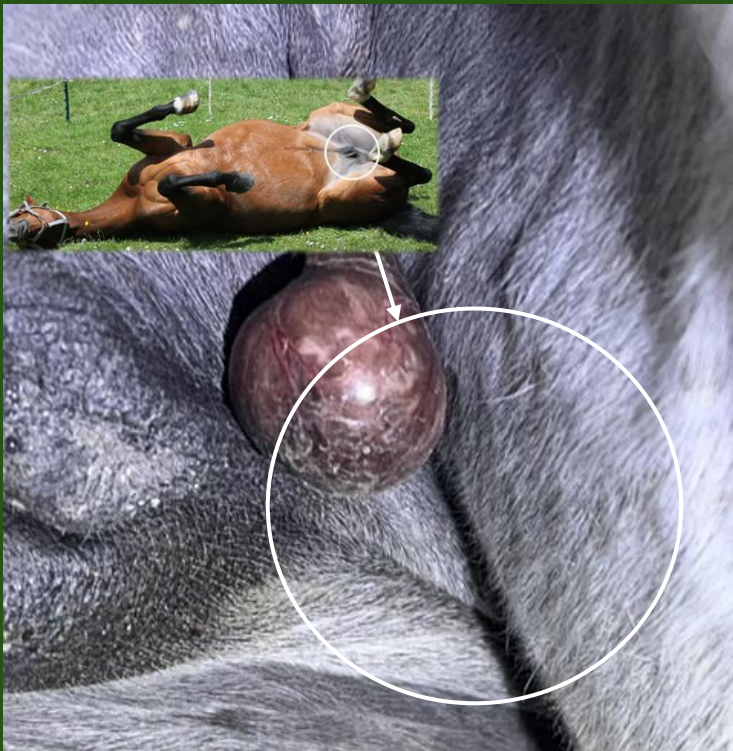

Behandlingsproces for Joana – Sarcoid

1. Behandling: 5 x 15 sekunder

2. Behandling: 6 x 15 sekunder

1. Behandling: 5 x 15 sekunder



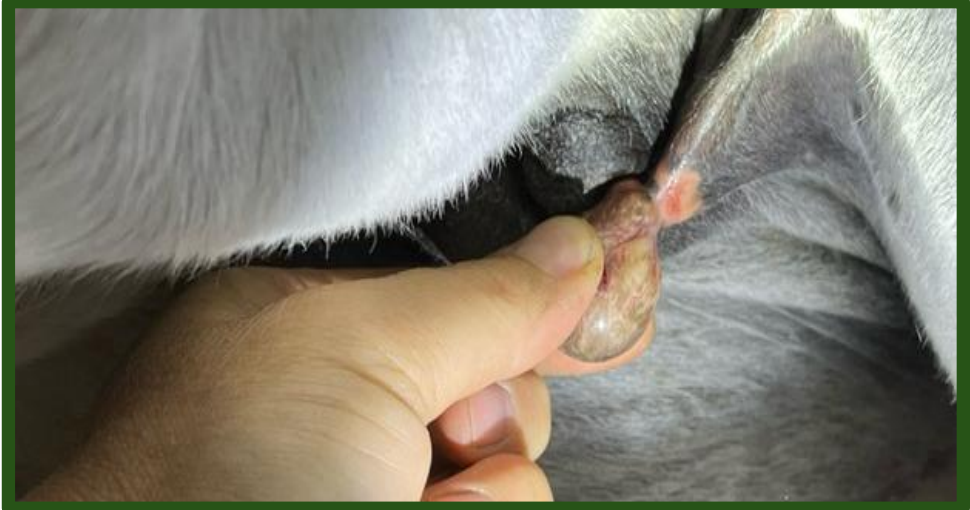

2. Behandling efter 7 dage: 6 x 15 sekunder



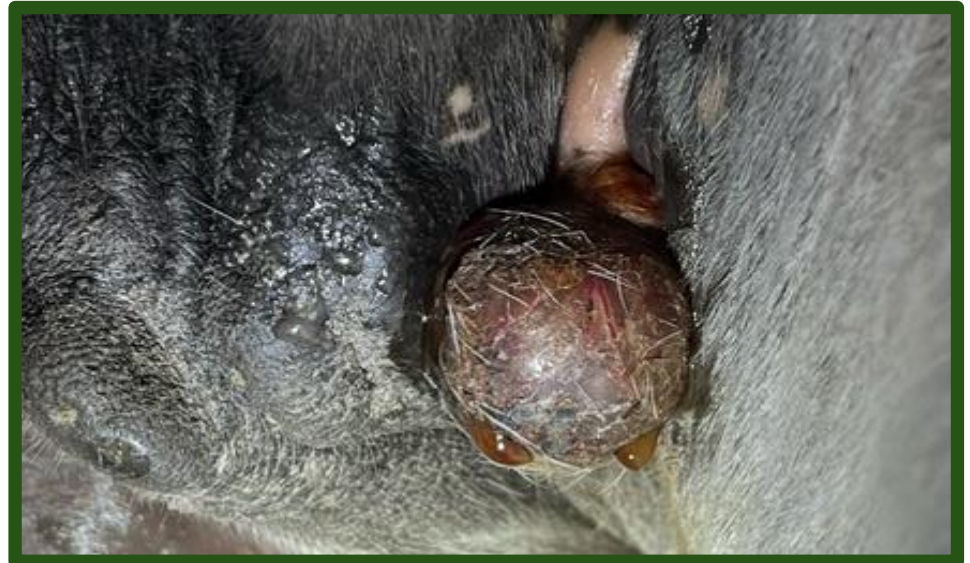

Behandlingsproces fortsat

3. Behandling: 5 x 15 sekunder

4. Behandling: 5 x 15 sekunder

Resultat: 14 dage efter første behandling faldt sarcoid af

3. Behandling efter 7 dage: 5 x 15 sekunder



4. BEHANDLING EFTER 7 DAGE: 5 x 15 sekunder





BEHANDLING HUNDE



Behandlingsproces for Mollie - Vorte

- En behandling af 5 x 15 sekunder
- Ingen bivirkninger blev observeret
- Vorten faldt af 3 dage efter behandlingen

Før



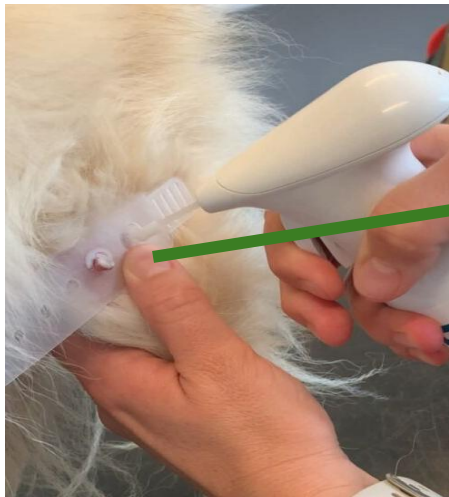

Før-nærbillede



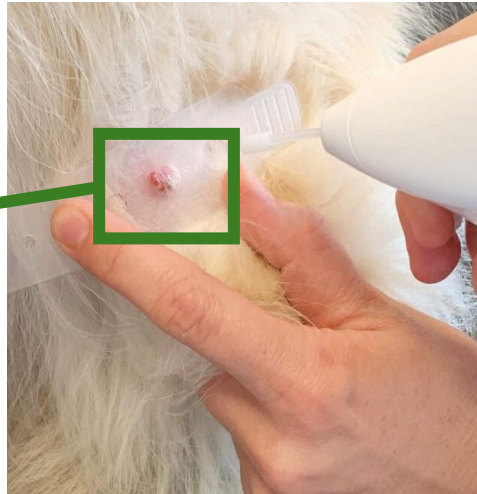

Efter



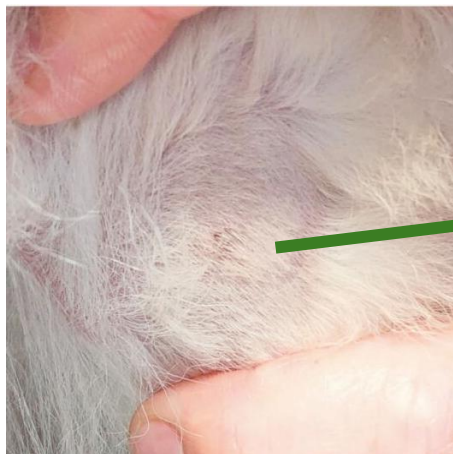

Efter-nærbillede



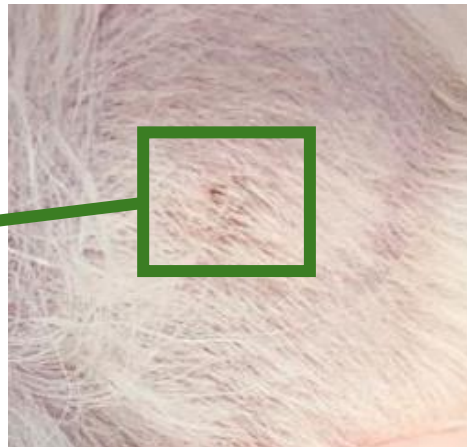

Behandlingsproces for Alba - Vorte

- En behandling af 5 x 5 sekunder
- Ingen bivirkninger blev observeret
- Vorten faldt af 3 dage efter behandlingen

Før



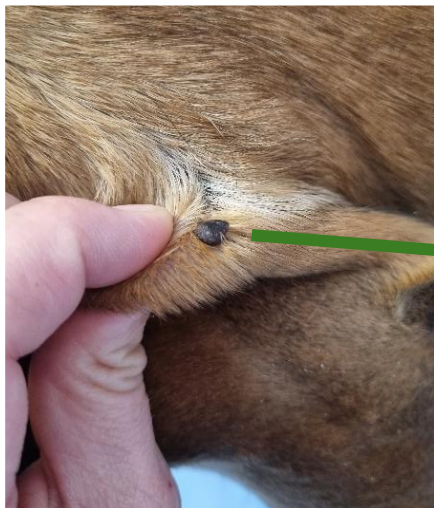

Efter-nærbillede



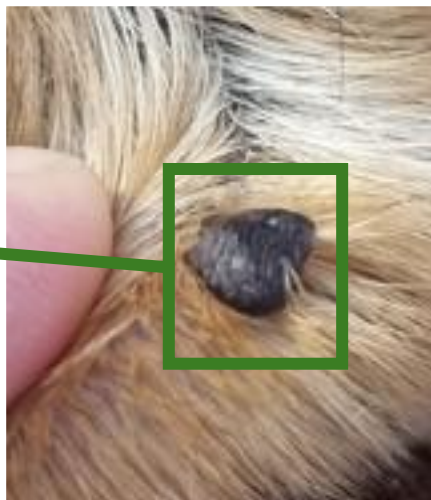

Efter



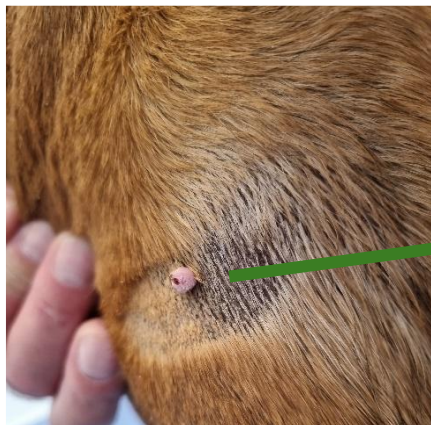

Efter- nærbillede



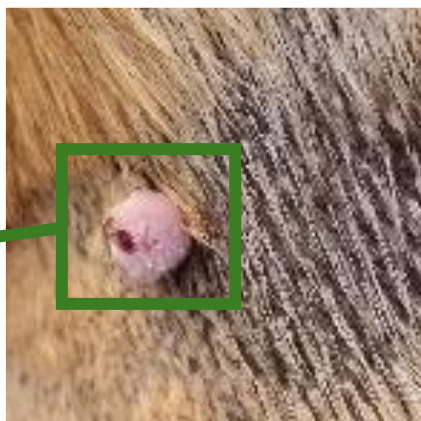

Behandlingsprøcess for Eddie – Vorte

- En behandling af 5 x 15 sekunder
- Ingen bivirkninger blev observeret
- Vorten faldt af 2-3 dage efter behandlingen

Før



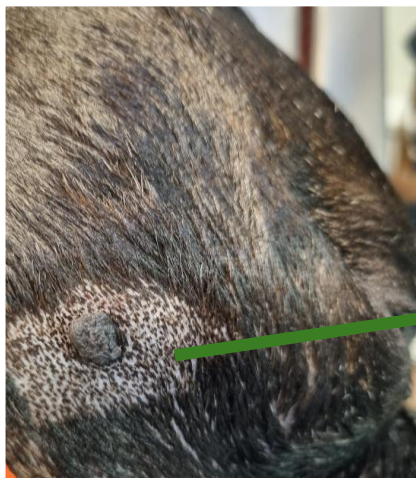

Før-nærbillede



Efter



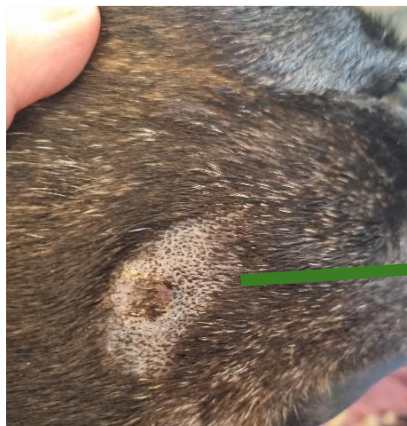

Efter-nærbillede



Behandlingsproces for Wito - Vorte

- En behandling af 5 x 15 sekunder
- Ingen bivirkninger blev observeret
- Vorten faldt af 2 dage efter behandlingen

Før



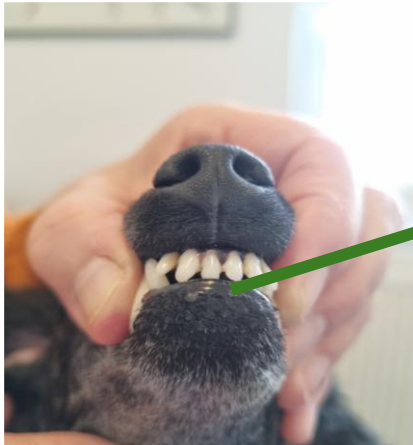

Før-nærbillede



Efter



Efter-nærbillede



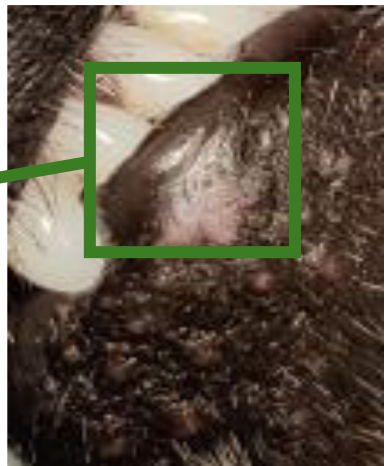

Behandlingsproces for Ellie – Papilloma

- En behandling af 5 x 15 sekunder
- Ingen bivirkninger blev observeret
- Vorten faldt af 2 dage efter behandlingen

Før



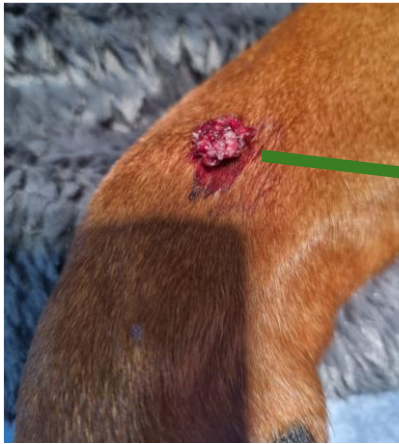

Før-nærbillede



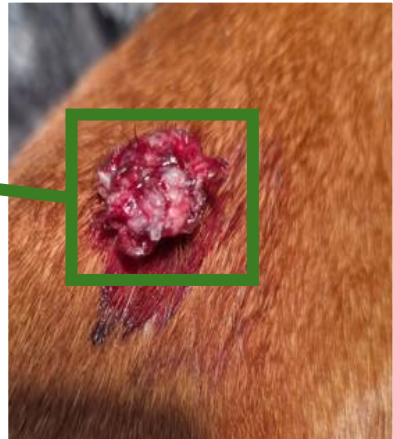

Efter



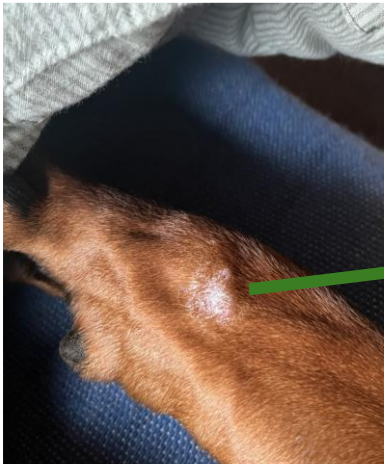

Efter-nærbillede



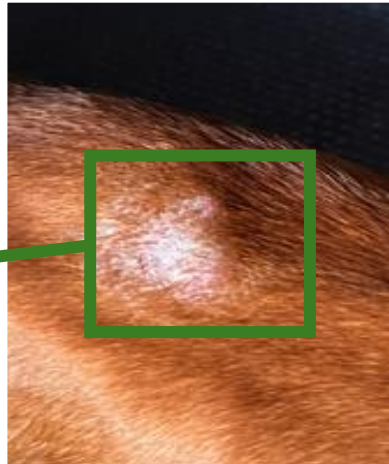

Behandlingsproces for Bella – Vorte

- En behandling af 2 x 3 sekunder
- Ingen bivirkninger blev observeret
- Vorten faldt af 2-3 dage efter behandlingen

Før



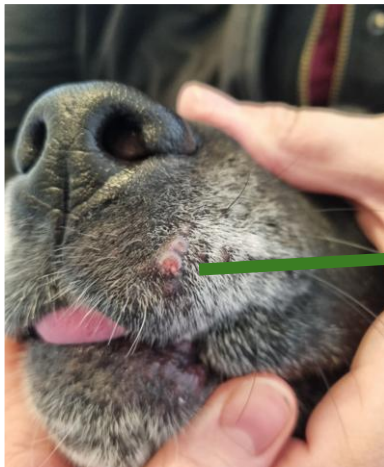

Før nærbillede



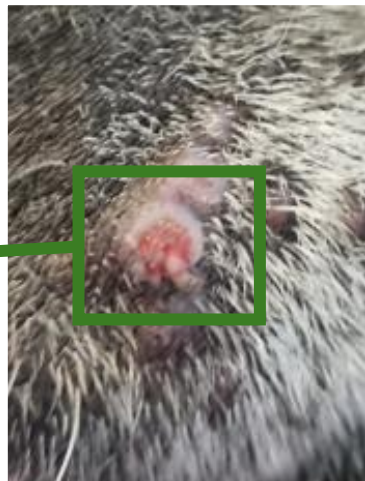

Efter



Efter nærbillede



Behandlingsproces for Antonia – Vorte

- En behandling af 3 x 5 sekunder.
- VetFreeze anvendt som anæstesi og vorte fjernet med skalpel
- Ingen birkvirkninger observeret

Før



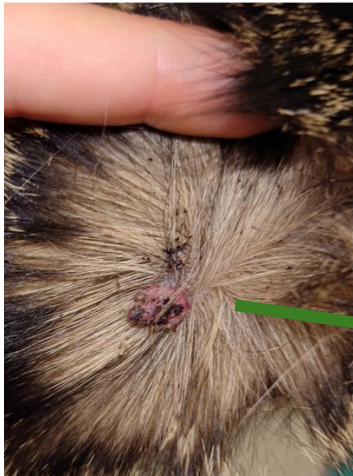

Efter nærbillede



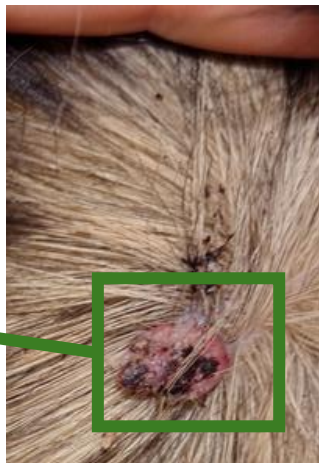

Efter



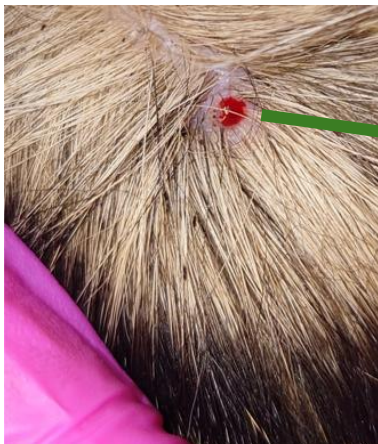

Efter nærbillede



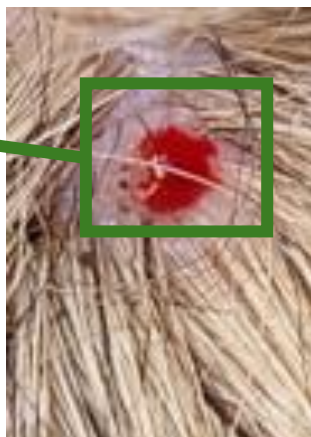

Behandlingsproces hos Benno – Vorte i perianal region

- En behandling af 3 x 5 sekunder
- VetFreeze anvendt som anæstesi og vorte fjernet med skalpel
- Ingen birkvirkninger observeret

Før



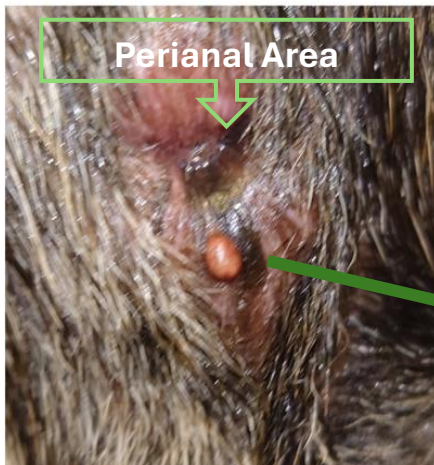

Før-nærbillede



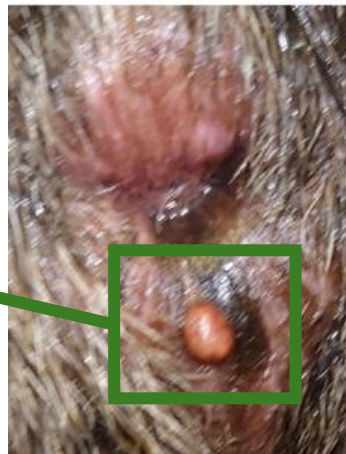

Efter



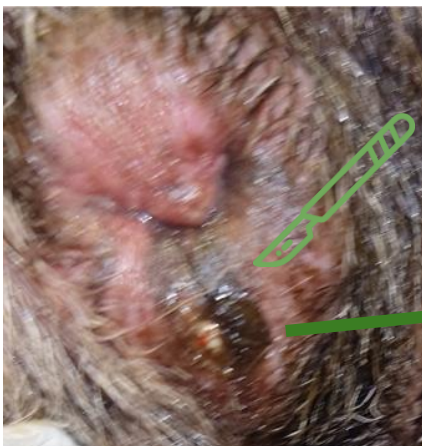

Efter-nærbillede





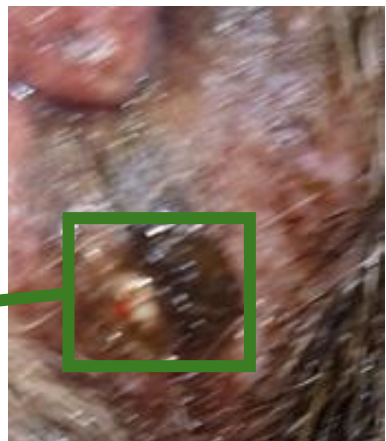

BEHANDLING AF KATTE



Behandlingsproces for Ludvig - squamous cell carcinoma

- En behandling af 1 x 45 sekunder
- Ingen birkvirkninger observeret
- Vellykket behandlingsresultat observeret efter 1 måned

Før



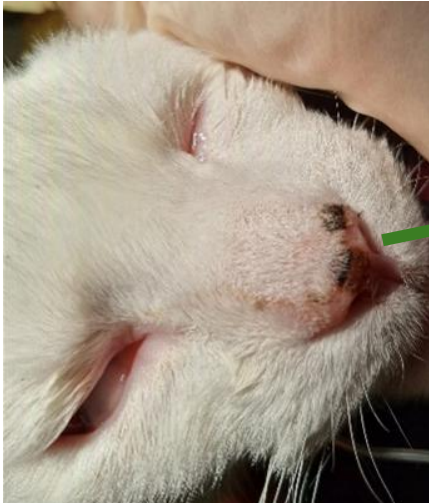

Før-nærbillede



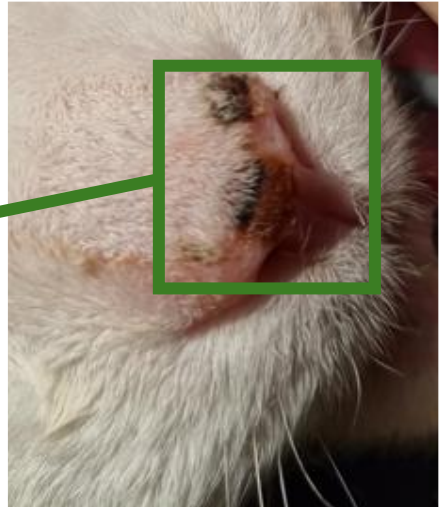

Efter



Efter nærbillede



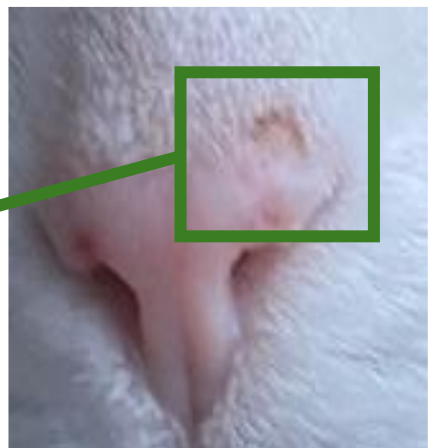

Dyrlægen bekræftede, at Ludvig ikke viser tegn på kræft.



VET   FREEZE™

UDTALELSER FRA DYRLÆGER OG DYREEJERE

DYRLÆGE:

Eksempel på behandling af vorte på hund med VetFreeze

1 behandling af 5 x 15 sek.

Vorten faldt af efter 3 dage – ingen bivirkninger observeret



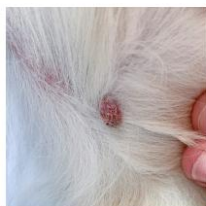

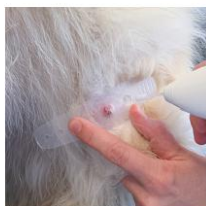

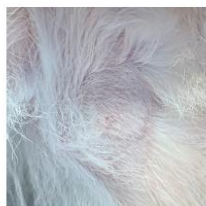

”

VetFreeze er blevet et uundværligt redskab i min praksis. Jeg oplever at udføre præcise og effektive behandlinger af hudlæsioner, og det bedste er, at VetFreeze er lige til at bruge. Mine patienter kommer sig hurtigt og uden nævneværdigt ubehag, og resultaterne har gang på gang levet op til forventningerne. Jeg føler mig tryk ved at bruge det og er glad for at kunne anbefale en mere skånsom behandling til ejer og patient. VetFreeze er særligt relevant til patienter, som enten jeg eller ejer ikke ønsker at bedøve.

Rikke Nyeman Grejsen - DVM, CSAVP Derm

Rikke Nyeman Grejsen er Dyrlæge, certificeret i dermatologi og medejer af Husum Dyreklinik.

Med mange års erfaring og en internationalt anerkendt certificering i dermatologi, er det Rikke der til dagligt behandler størstedelen af klinikkens hunde, katte og smådyr med hud- og ørelidelser.



HESTEEJER:

“Overrasket over, hvor hurtigt det gik og hvor lille et indgreb det var i forhold til laserkiurgien.”



BIBAWO Medical A/S er en dansk, familieejet virksomhed specialiseret i medicinsk udstyr og certificeret i henhold til ISO 13485.

Vi har været pionerer inden for kryokirurgi og introduceret teknologien i flere europæiske lande, såvel som i USA og Indien. Vores mål er fortsat at levere de bedste tilgængelige kryokirurgiske løsninger til gavn for både sundhedsprofessionelle og patienter verden over. På den måde efterlever vi vores kerneværdier om at være ordentlige, tænke langsigtet og have en forretningsmæssig tilgang.

